

## ZAHNERKRANKUNGEN



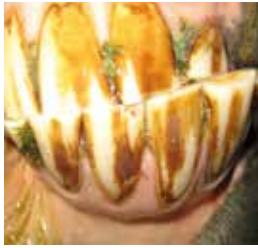

### Beispiel links (vorher/nachher):

Hochgradige diagonale Schneidezähne Anomalie mit Verlagerung des zentralen Zahnkontaktes nach rechts mit fehlendem Linken Oberkiefer Schneidezahn und Parodontose

**Symptome:** verliert viel Kraftfutter beim Fressen, teils auch bei der Rauhfutteraufnahme, tunkt Heu, nimmt das Gebiss schlecht, „eher etwas übel-launig“, mit Vorsicht zu geniessen, lässt sich nicht gern ans Maul gehen, etc.



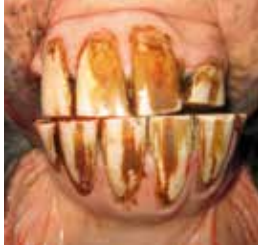

### Beispiel rechts:

Scharfe Kanten, Zahntasche (stinkendes Futter entfernt), verkippter Zahn, Zungenverletzung, verstärkte Querinnen Überweisung in eine auf Pferde Zahn-Operationen spezialisierte Praxis

**Symptome:** unrittig, unkooperativ, stürmisch

**Beachte:** Zahnkontrollen zwischen 2,5 und 4 Jahre alt alle 6 Monate



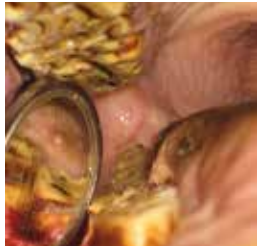

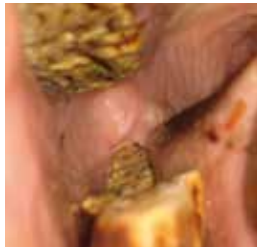

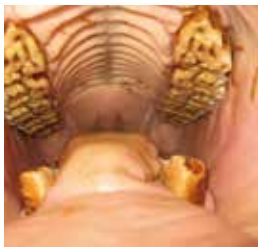

### Beispiel links (vorher/nachher):

Scharfe Kanten, Winkel, verstärkte Querrinnen, Rampe

**Symptome:** Unrittigkeit, schlechte Fellqualität, verringertes Körpergewicht, schlechtes Allgemeinbefinden



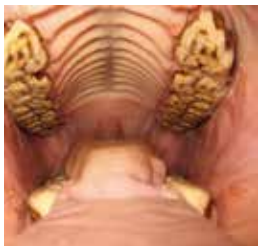

## KOSTEN

Die aktuellen Kosten für die **routinemäßige Zahnbehandlung** inklusive Sedation finden Sie auf meiner Internetseite. Folgebehandlungen, die jährlich durchgeführt werden, können aufgrund des geringeren Aufwandes günstiger werden. Die Anfahrtskosten werden zuzüglich berechnet und werden je nach mehreren aufgesuchten Tierhaltern in der Region anteilig berechnet.



### DR. MED. VET. BERNADETTE IMMEL PFERDEZAHNHEILKUNDE

Big Sky Ranch

Steinkehof 1

35792 Löhnberg

Tel.: 0049 (0) 6471 / 98 13 65

Fax: 0049 (0) 6471 / 98 11 72

Hdy: 0049 (0) 172 / 740 68 28

eMail: [info@pferdezahn-tieraerztin.de](mailto:info@pferdezahn-tieraerztin.de)

www: [www.pferdezahn-tieraerztin.de](http://www.pferdezahn-tieraerztin.de)

Ich gehöre der Landestierärztekammer Hessen an und unterliege als Tierärztin mit deutscher Approbation der Berufsordnung dieser Kammer und dem Heilberufsgesetz Hessen. Die Kosten werden, wie sie gesetzlich vorgeschrieben sind, nach der Gebührenordnung für Tierärzte (GOT) berechnet, wie sie im Bundesgesetzblatt gesetzlich vorgeschrieben ist.

Sollten Sie Fragen zu diesem oder anderen Themen haben, können sie mich gerne kontaktieren!

## DR. MED. VET. BERNADETTE IMMEL PFERDEZAHNHEILKUNDE



[www.pferdezahn-tieraerztin.de](http://www.pferdezahn-tieraerztin.de)



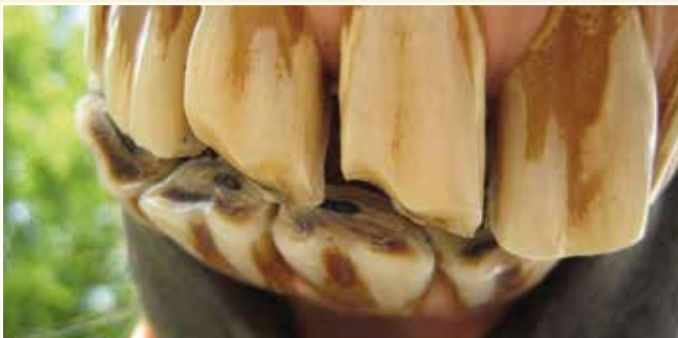

Mit dem Wissen von heute wird der jährliche Besuch des Pferdezahntierarztes mit dem sechs bis acht wöchentlichen Termin des Hufschmiedes oder der dreimal im Jahr verabreichten Wurmkur in unserem Alltag als selbstverständlich angesehen.

Ich übe meinen Beruf aus, weil ich die Pferde liebe und Ihnen helfen möchte – mit bestem Wissen und Gewissen! Es ist eine Genugtuung und eine große Freude für mich zu sehen, welche positiven Veränderungen ein Pferd durchmacht nach einer solchen Behandlung!



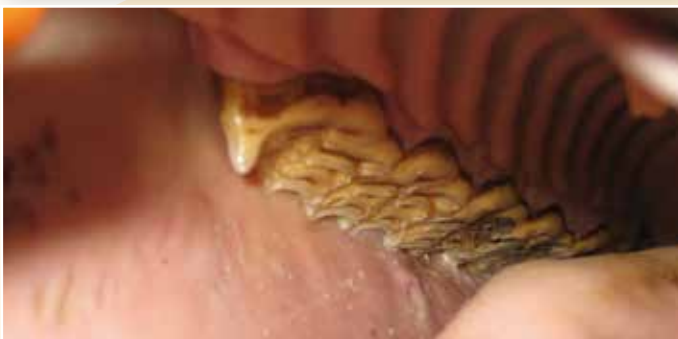

Die Untersuchung am unsedierten und am sedierten Pferd wird dem Besitzer vor und nach der Behandlung erklärt. Eine enge Zusammenarbeit mit dem Besitzer so wie eine ungestörte und ruhige Arbeit am Pferd sollte Voraussetzung sein.

Eine Liste der auftretenden Symptome finden Sie auf meiner Internetseite [www.pferdezahn-tieraerztin.de](http://www.pferdezahn-tieraerztin.de)

## LEISTUNGEN



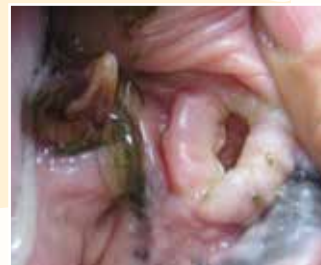

Aufgrund privater Gründe und persönlichem Interesse habe ich mich entschlossen, mich vor allem auf die veterinärmedizinische Zahnmedizin zu spezialisieren. Praktische Erfahrung sammle ich bereits seit 2001. Seit 2003 besuche ich kontinuierlich Fortbildungen und arbeite auch mit verschiedenen Kollegen in diesem Fachgebiet zusammen. Ausgestattet mit modernsten Instrumenten, biete ich Ihnen und Ihrem Pferd eine kompetente, umfassende ambulante tierärztliche Betreuung und Beratung an.

Eine Zusammenarbeit mit meinen Fachkollegen als auch Haustierärzten, Chiropraktikern, Osteopathen und Hufschmieden etc. sehe ich für die Pferde als Notwendigkeit an. Zahnerkrankungen bzw. -veränderung entstehen prägnant und kurz gesagt durch die Anatomie der Pferde in Zusammenhang mit der Haltung und Fütterung, die wir unseren Vierbeiner bieten.

**Beachte:** 4-8 Wochen nach der Zahnbehandlung ist der ideale Zeitpunkt für eine chiropraktische bzw. osteopathische Behandlung, damit sich die Sehnen und Muskeln auf den veränderten Kaurhythmus einstellen können!

Röntgenbild links: zusätzlicher Backenzahn

Röntgenbild rechts: EOTRH Gebiss (Schneidezahnerkrankung)



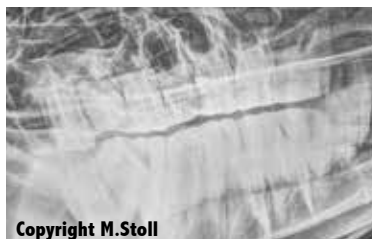

Copyright M.Stoll



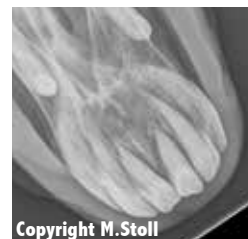

Copyright M.Stoll

## ÜBER MICH

**18.03.1971** in Lich / Hessen geboren

**1993 – 1999** Studium der Veterinärmedizin an der Justus-Liebig-Universität in Giessen

**1995 – 2000** Famulant in der Pferdechirurgie der Justus-Liebig-Universität des Fachbereiches Veterinärmedizin in Giessen

**2000** Approbation (staatliche Zulassung als Tierärztin)

**2001 – 2009** Assistentin in der Tierärztlichen Praxis Dr. Dieter Vahldieck in Löhnberg/Obershausen (seit 2004 Gemeinschaftspraxis Dr. Dieter Vahldieck und Michael Grossmann)

**2008** Verleihung des Grades eines Doctor medicinae veterinariae – Dr. med. vet. der Justus-Liebig-Universität des Fachbereiches Veterinärmedizin in Giessen

**2009** niedergelassen in eigener Praxis in Löhnberg mit dem Schwerpunkt ambulanter Pferde Zahnbehandlung

Mitglied der Gesellschaft für Pferdemedizin (GPM) und Bund praktischer Tierärzte (bpt)

**2010** Aktives Mitglied der Internationalen Gesellschaft zur Funktionsverbesserung der Pferde zähne (IGFP e.V.)  
Pferde-Dental-Praktikerin nach bestandener IGFP Prüfung ([www.igfp-ev.de](http://www.igfp-ev.de))

